

¿Reconoce esta clave diagnóstica?

Natalia Giraldo-López¹; Juliana María Bacca-González²; Juan David Ruiz-Restrepo³; Juan Pablo Ospina-Gómez⁴; Jenny Marcela Miranda⁵

CASO CLÍNICO

Mujer de 86 años, soltera, residente en Medellín, Colombia. Tiene antecedentes de hipertensión arterial y síndrome de Sjögren. Consultó por brote en el cuello de tiempo desconocido, asociado a prurito generalizado asociado a xerosis. No había recibido tratamientos previamente. Al examen físico se observaron múltiples pápulas dérmicas pequeñas (5-6 mm de diámetro), blanco-amarillentas, ubicadas en las caras laterales y posterior del cuello (**figura 1**).

1. Residente de segundo año de Dermatología, Universidad de Antioquia. Grupo de Inmunología Celular e Inmunogenética (CIDERM). ORCID <https://orcid.org/0000-0003-0279-8709>
2. Residente de tercer año de Patología, Universidad de Antioquia. ORCID <https://orcid.org/0000-0001-5612-1723>
3. Patólogo, docente de Dermatopatología, Universidad de Antioquia. Grupo de Inmunología Celular e Inmunogenética (CIDERM). ORCID <https://orcid.org/0000-0002-2370-2916>,
4. Patólogo, docente de Dermatopatología, Universidad de Antioquia. Grupo de Inmunología Celular e Inmunogenética (CIDERM). ORCID <https://orcid.org/0000-0002-5742-9372>
5. Dermatóloga Universidad de Antioquia. ORCID <https://orcid.org/0000-0003-1107-9036>

Correspondencia: Natalia Giraldo López; **email:** natigiraldo94@hotmail.com

Recibido: 30/01/21; **aceptado:** 22/02/21

Cómo citar: Giraldo, N; Bacca, JM; Ruiz, JD; Ospina, JP; Miranda, JM. ¿Reconoce esta clave diagnóstica? Rev Asoc Colomb Dermatol. Vol. 29(1): enero - marzo, 2021, 10-11. DOI: <https://doi.org/10.29176/2590843X.1565>

Financiación: ninguna, **conflictos de interés:** ninguno



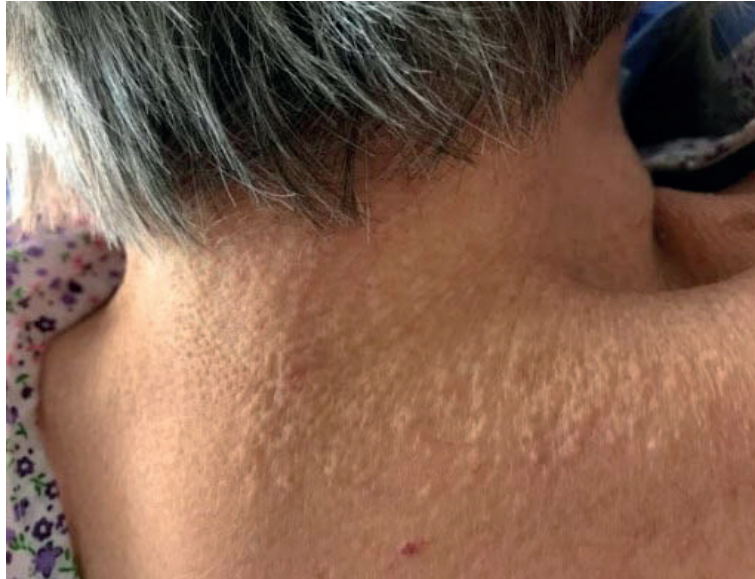

Figura 1. Lesiones papulares blanco-amarillentas en cara lateral y posterior del cuello.

¿Cuál es su diagnóstico?

1. Liquen amiloide
2. Mucinosi papular
3. Papulosis fibrosa blanca del cuello
4. Pseudoxantoma elástico

Respuesta en la página 66