

¿Reconoce esta clave diagnóstica?

**Natalia Giraldo-López¹; Juliana María Bacca-González²; Juan David Ruiz-Restrepo³;
Juan Pablo Ospina-Gómez⁴; Lía Palacio-Delgado⁵**

CASO CLÍNICO

Hombre de 70 años, agricultor, residente en el municipio de Jericó, Antioquia, Colombia, quien consultó por una lesión asintomática, de cinco meses de evolución, localizada en la rama mandibular derecha, que inició como una pústula, para la cual no había recibido ningún tratamiento. El paciente es fumador y entre sus antecedentes patológicos se encuentran insuficiencia venosa crónica y safenectomía derecha.

Al examen físico, se observa una placa de 2,5×1,5 cm, conformada por pápulas amarillas sobre una base eritematosa, de bordes irregulares, bien definidos. En el centro se aprecia una ulceración cubierta por una escamocostra (**figura 1**).

1. Residente de segundo año de Dermatología, Universidad de Antioquia. Sección de Dermatología, Centro de Investigaciones Dermatológicas (CIDERM). ORCID <https://orcid.org/0000-0003-0279-8709>
2. Residente de tercer año de Patología, Universidad de Antioquia. ORCID <https://orcid.org/0000-0001-5612-1723>
3. Patólogo, docente de Dermatopatología, Universidad de Antioquia. Sección de Dermatología, Centro de Investigaciones Dermatológicas (CIDERM). ORCID <https://orcid.org/0000-0002-2370-2916>
4. Patólogo, docente de Dermatopatología, Universidad de Antioquia. Sección de Dermatología, Centro de Investigaciones Dermatológicas (CIDERM). ORCID <https://orcid.org/0000-0002-5742-9372>
5. Dermatóloga, Universidad de Antioquia. ORCID <https://orcid.org/0000-0003-1162-5332>

Correspondencia: Natalia Giraldo-López; **email:** natalia.giraldol@udea.edu.co

Recibido: 30/01/21; **aceptado:** 22/02/21

Cómo citar: Giraldo-López N, Bacca-González JM, Ruiz-Restrepo JD, Ospina-Gómez JP, Palacio-Delgado L. ¿Reconoce esta clave diagnóstica?. Rev Asoc Colomb Dermatol. Vol 29(2): abril - junio, 2021, 97-98. DOI: <https://doi.org/10.29176/2590843X.1614>

Financiación: ninguna, **conflictos de interés:** ninguno

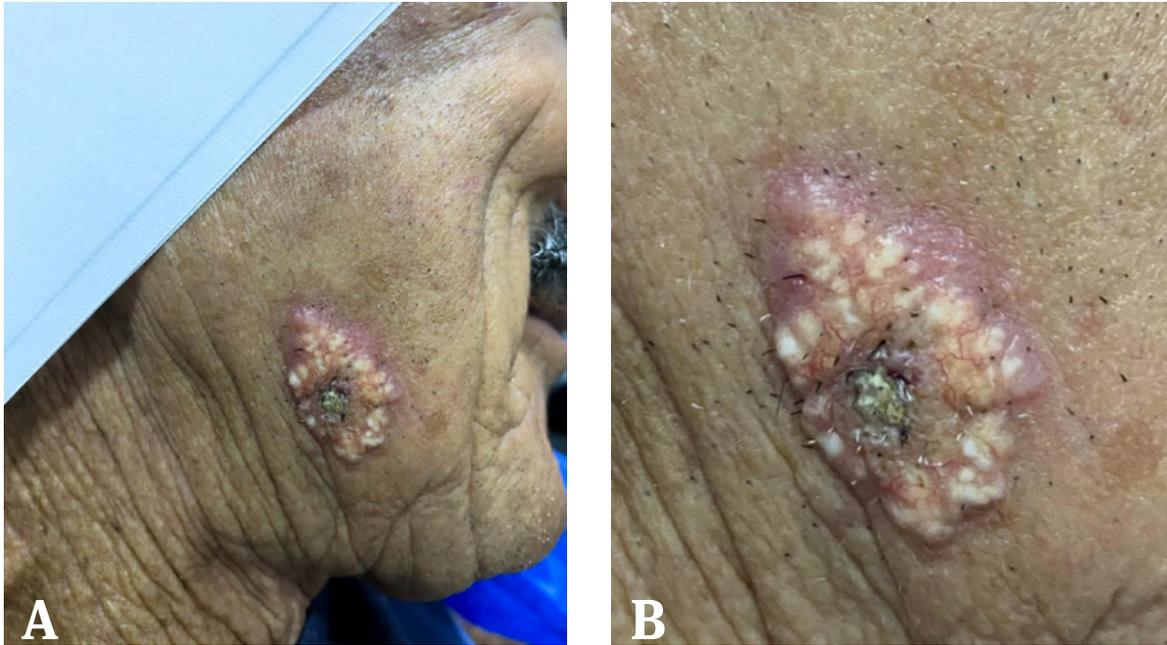

Figura 1. A y B) Placa conformada por pápulas amarillas, sobre una base eritematosa, localizada en la zona mandibular derecha.

¿Cuál es su diagnóstico?

1. Carcinoma basocelular
2. Carcinoma sebáceo
3. Leishmaniasis
4. Tricoadenoma
5. Esporotricosis
6. Infección por micobacteria

Respuesta en la página 148