

# ¿Reconoce esta clave diagnóstica?

Erika Patricia Muñoz-Herrera<sup>1</sup>; Emil Jiménez-Berástegui<sup>2</sup>; Juan David Ruiz-Restrepo<sup>3</sup>



## CASO CLÍNICO

Se presenta el caso de un hombre de 26 años que consulta a dermatología por la aparición de tumores en la piel desde hace dos años, de crecimiento progresivo y lento en la espalda (**Figura 1**). No tiene antecedentes de importancia referidos. Se tomó biopsia de la lesión para estudio histopatológico.

1. Residente de Dermatología, Universidad de Antioquia, Medellín, Colombia. ORCID: <https://orcid.org/0009-0005-8881-8425>
2. Residente de Patología, Universidad de Antioquia, Medellín, Colombia. ORCID: <https://orcid.org/0009-0008-4204-0728>
3. Patólogo, Fundación Colombiana de Cancerología Clínica Vida. Docente, Dermatopatología, Universidad de Antioquia, Medellín, Colombia. ORCID: <https://orcid.org/0000-0002-2370-2916>

**Correspondencia:** Erika Patricia Muñoz-Herrera; **email:** [epatricia.munoz@udea.edu.co](mailto:epatricia.munoz@udea.edu.co)

**Recibido:** 31/7/2023; **aceptado:** 12/5/2024; **publicado:** 25/06/2024

**Cómo citar:** Muñoz-Herrera EP, Jiménez-Berástegui E, Ruiz-Restrepo JD. ¿Reconoce esta clave diagnóstica? Parte I. Rev. Asoc. Colomb. Dermatol. Cir. Dermatol. 2024;32(2):121-122.

**DOI:** <https://doi.org/10.29176/2590843X.1837>

**Financiación:** ninguna

**Conflictos de interés:** ninguno

¿Reconoce esta clave diagnóstica?



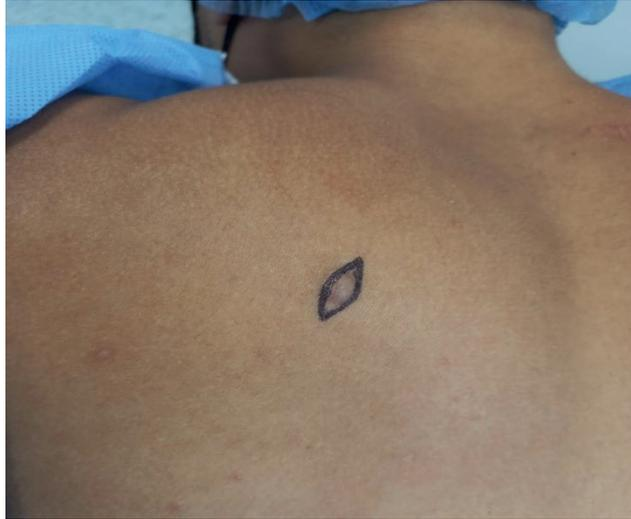

**Figura 1.** En la región supraescapular izquierda presenta nódulo violáceo bien definido indurado, que mide 13 mm.

## ¿CUÁL ES SU DIAGNÓSTICO?

1. Xantogranuloma juvenil
2. Rosai-Dorfman
3. Dermatofibroma

**RESPUESTA EN LA PÁGINA 211**