

¿Reconoce esta clave diagnóstica?

Verónica Castellanos-Molina¹; Camilo Andrés Morales-Cardona²



CASO CLÍNICO

Mujer de 50 años, quien consultó por aparición de una lesión permanente en el labio inferior, de tres años de evolución (**Figura 1**). Refirió que la lesión había aumentado de tamaño progresivamente durante los últimos cinco meses, con drenaje seroso continuo. Negó cualquier antecedente de importancia.



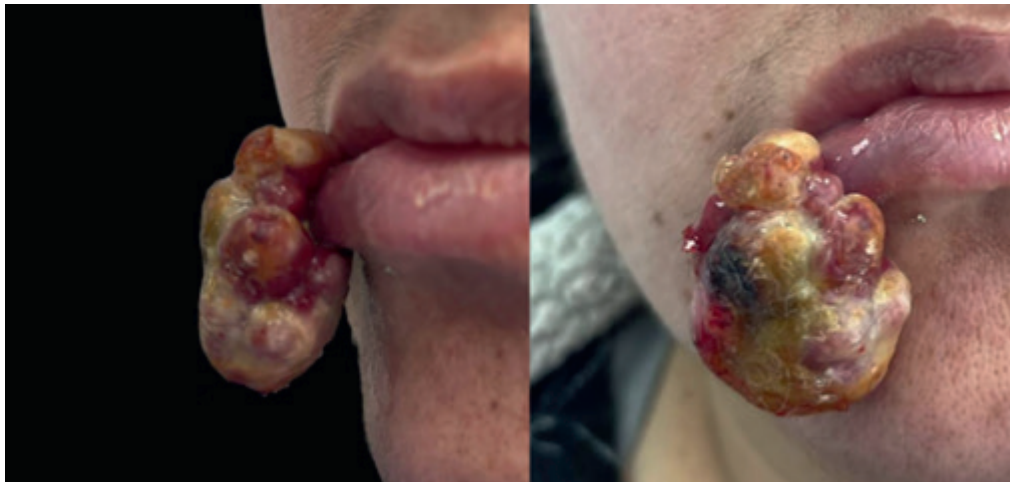

Figura 1. Tumor pedunculado de 3 × 3,5 cm, eritematoso, de superficie lobulada, friable y macerada, con costras hemáticas y tejido fibrinoide.

1. Residente de Dermatología, Pontificia Universidad Javeriana, Bogotá, D.C. ORCID: <https://orcid.org/0000-0003-3366-915X>
2. Dermatólogo, Hospital Universitario Centro Dermatológico Federico Lleras Acosta E.S.E., Bogotá, D.C. ORCID: <https://orcid.org/0000-0002-3187-3272>

Correspondencia: Verónica Castellanos-Molina; **email:** veronica-molina@hotmail.com

Recibido: 23/9/2023; **aceptado:** 04/2/2024

Cómo citar: Castellanos-Molina V, Morales-Cardona CA. ¿Reconoce esta clave diagnóstica? Rev Asoc Colomb Dermatol Cir Dermatol. 2024;32(1):9-10.

DOI: <https://doi.org/10.29176/2590843X.1859>

Financiación: ninguna, **conflictos de interés:** ninguno

¿Reconoce esta clave diagnóstica?

¿CUÁL ES SU DIAGNÓSTICO?

1. Carcinoma escamocelular
2. Hemangioma capilar lobular
3. Melanoma amelanótico
4. Hemangioendotelioma epiteliode

RESPUESTA EN LA PÁGINA 84