

¿Reconoce esta clave diagnóstica?

Gerzaín Rodríguez¹

1. Médico, profesor, Facultad de Medicina, Universidad de La Sabana, Chía, Colombia.

CASO CLÍNICO

Un campesino de 53 años de edad consultó por presentar una placa verrugosa, prominente en el dorso de la mano derecha, de nueve meses de evolución, que tenía aspecto tumoral. No era dolorosa y comenzaba a presentar focos de ulceración. El paciente notó que aumentaba gradualmente de tamaño. Se tomó una biopsia que se ilustra en las **figuras 1 y 2**.

Correspondencia:

Gerzaín Rodríguez

Email:

josert@unisabana.edu.co

Recibido: 26/05/18

Aceptado: 26/05/18

Conflictos de interés:

No se reportan conflictos de interés.

Financiación:

Ninguna.





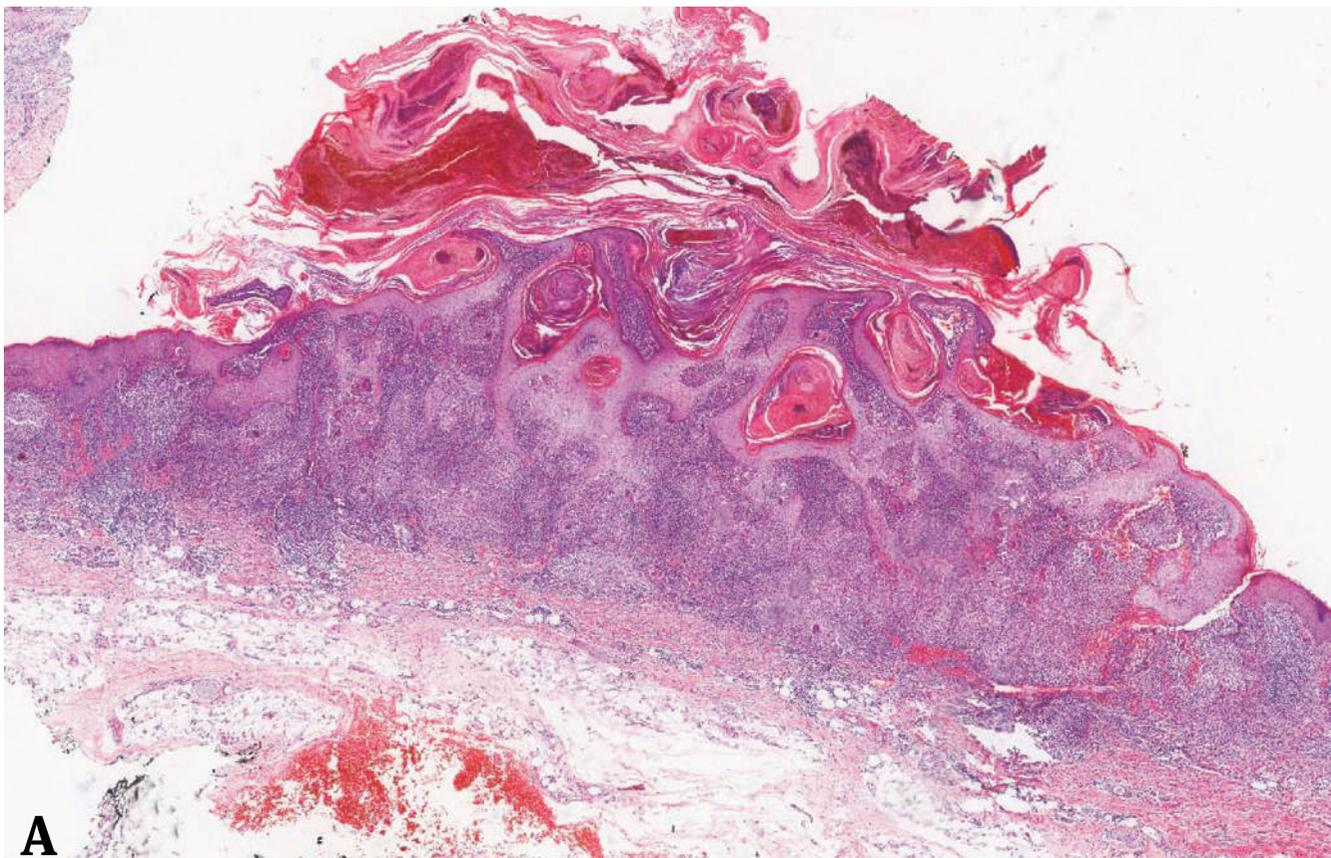

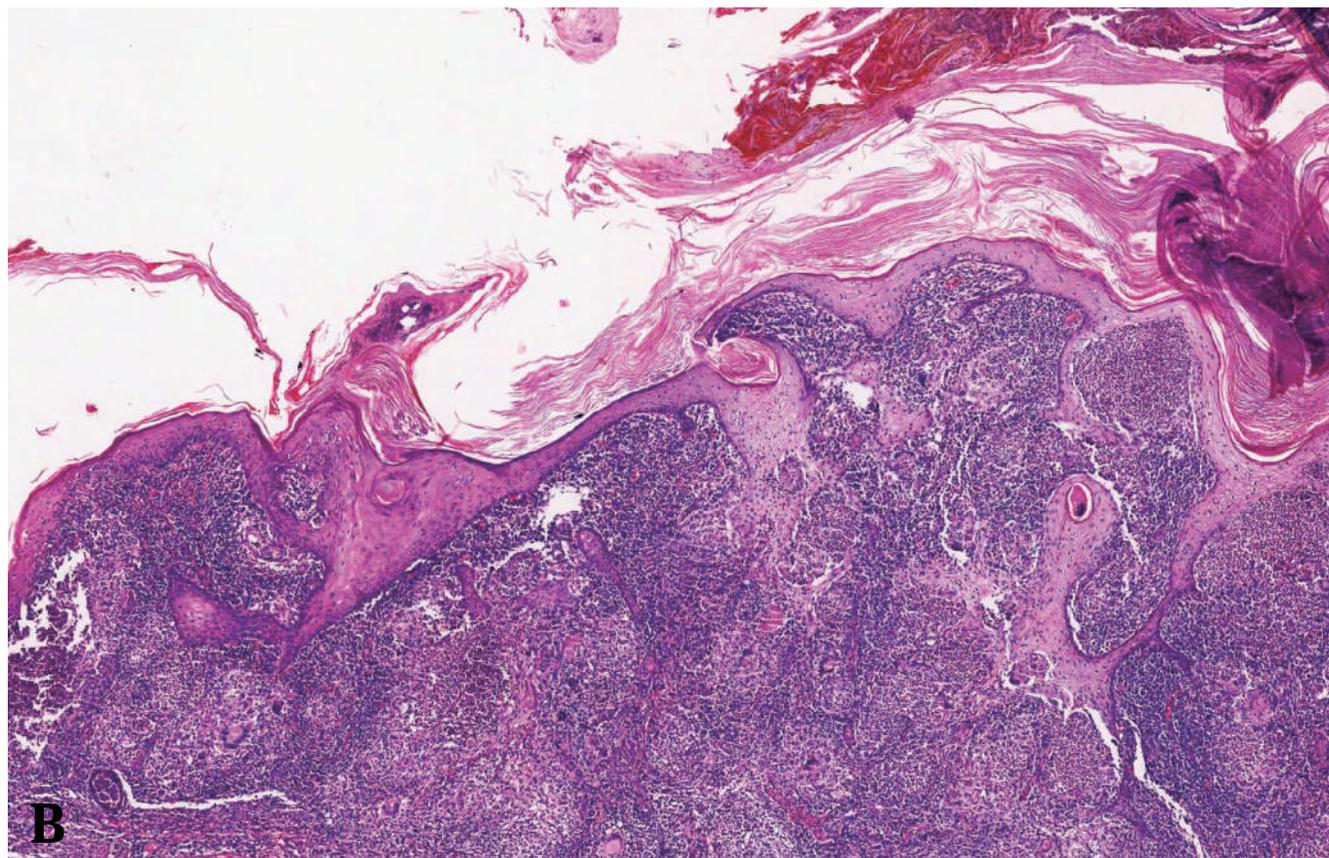

¿Cuál es su diagnóstico?

- A. Carcinoma escamocelular verrugoso
- B. Leishmaniasis cutánea
- C. Esporotricosis
- D. Cromomicosis

Respuesta en la página 144.